



benzensor

DUS

DERS NOTLARI

2026 BASKISI

KONU ANLATIMI

DUS

KonuNotu

Genç Daimi Dişte Travma, Pulpa Durumu ve Kök Gelişimi

Gerçek Sınav Deneyimi Cebinde!

benzensor uygulamasında DUS konu anlatımları, soru bankaları ve sınav simülasyonları seni bekliyor.

App Store'dan
İndir

İNDİRİN
Google Play



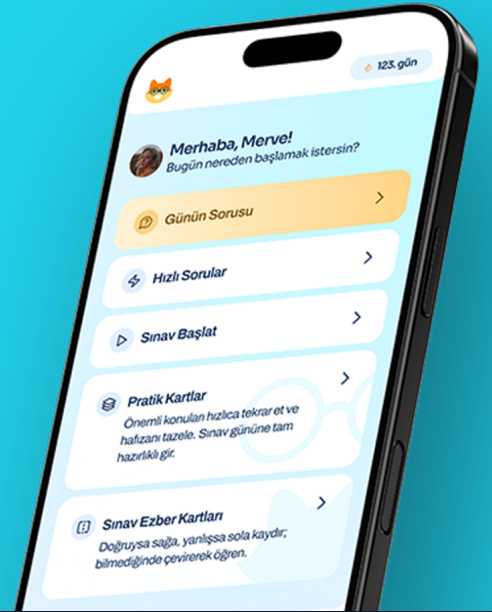

İçindekiler

Alan	Değer
Sınav	DUS
Seviye	dus
Konu	16.1.6 · Daimi Dişte Travma ve Pulpa Tedavisi

16.1.6 · Daimi Dişte Travma ve Pulpa Tedavisi

Genç Daimi Dişte Travma, Pulpa Durumu ve Kök Gelişimi

Kısa özet

Daimi dişte travma ve pulpa tedavisi, çocuk diş hekimliğinde özellikle genç daimi dişin kök gelişimi tamamlanmadan yaralanmasıyla önem kazanır. Müfredat travma başlığı altında komplike ve komplike olmayan kron kırıklarını, kök kırığını, kron-kök kırıklarını, lüksasyon yaralanmalarını, intrüzyon, ekstrüzyon, lateral lüksasyon, avülsiyon ve alveol kırığını klinik yetkinlikler içinde sayar. Girişimsel yetkinliklerde basit kron kırığı, komplike kron kırığı, kök veya kron-kök kırığı, sarsılma-sublüksasyon, intrüzyon, ekstrüzyon, lateral lüksasyon ve avülsiyon tedavileri ayrı yer alır. Pulpa tarafında genç daimi dişlerde indirekt ve direkt pulpa tedavisi, amputasyon tedavisi, apeksifikasyon tedavisi ve çocukta daimi diş kanal tedavisi tanımlanır. Bu nedenle klinik karar, travma tipini pulpa canlılığı ve kök gelişim durumu ile birlikte değerlendirmeyi gerektirir.

Çalışma notu

Kavramları ve ayırıcı noktaları okuduktan sonra soru bankasıyla pekiştir.

16.1.6 · Daimi Dişte Travma ve Pulpa Tedavisi

Konu anlatımı

Genç daimi dişte travma yönetimi, erişkin daimi diş travmasından farklı düşünülür çünkü dişin kök gelişimi tamamlanmamış olabilir. Açık apeksli bir dişte pulpa canlılığının korunması, kök gelişiminin devamı ve uzun dönem diş prognozu açısından belirleyici olabilir. Yerel çekirdek müfredatın kök gelişimi tamamlanmamış genç daimi dişlerin pulpa ve apeksifikasyon tedavileri ile takibini temel öğrenme konuları arasında sayması, bu başlığın pedodontide bağımsız önemini gösterir. Travma sonrasında yalnızca kırık hattını görmek yetmez; pulpa durumu, periodontal destek, kök gelişim aşaması ve takip gereksinimi birlikte değerlendirilir. Travma yetkinlikleri sert doku ve destek doku yaralanmalarını geniş bir aralıkta ele alır. Mine çatlağı ve mine kırığı daha sınırlı yaralanmaları düşündürürken, mine-dentin kırığı ve komplike kron kırığı pulpa ile ilişki olasılığını artırır. Kök kırığı, kron-kök kırığı ve alveol kırığı radyolojik muayene ve destek dokuların değerlendirilmesini zorunlu kılar. Sarsılma, gevşeme, ekstrüzyon, intrüzyon, lateral lüksasyon ve avülsiyon gibi lüksasyon yaralanmaları ise pulpa damar-sinir paketi ve periodontal dokular üzerinde farklı düzeylerde risk oluşturur. Bu yüzden genç daimi diş travmasında tanı, yalnızca dişin ağız içindeki konumuna bakılarak değil, travmanın pulpa ve kök gelişimine etkisi düşünülerek kurulur. Pulpa tedavisi tarafında müfredat genç daimi dişlerde indirekt pulpa tedavisi, direkt pulpa tedavisi, amputasyon tedavisi ve apeksifikasyon tedavisini girişimsel yetkinlikler içinde belirtir. Bu basamaklar, pulpanın korunabildiği durumlar ile kök ucunda sert doku bariyeri veya kanal tedavisi gerektiren durumlar arasında klinik ayırım yapılacağını gösterir. Çocukta daimi diş kanal tedavisinin ayrıca sayılması, genç daimi dişin artık süt dişi gibi ele alınamayacağını; fakat kök gelişimi tamamlanmamışsa erişkin diştten de farklı biyolojik hedefler taşıdığını anlatır. Pulpa canlılığı, enfeksiyon bulguları ve kök ucunun durumu tedavi seçimini yönlendirir. Girişimsel travma listesi de bu bütünlüğü destekler. Basit kron kırığı tedavisi ile komplike kron kırığı tedavisi aynı değildir; çünkü pulpa ekspozisyonu ve kök gelişimi tedavi hedefini değiştirir. Kök veya kron-kök kırığı, sarsılma-sublüksasyon, intrüzyon, ekstrüzyon, lateral lüksasyon ve avülsiyon tedavileri farklı izlem ve müdahale gereksinimleri doğurur. Müfredat bu girişimleri yüksek uygulama düzeylerinde verdiği için çocuk diş hekiminin travma sonrası yalnızca ilk müdahaleyi değil, kalıcı tedavi ve takibi de yönetmesi beklenir. Travma sonrası geçici apikal yıkım, inflamatuvar kök rezorpsiyonu ve replasman rezorpsiyonu gibi sonuçların klinik yetkinlikler içinde yer alması, takip basamağının tedavinin ayrılmaz parçası olduğunu gösterir. Bu başlıkta güvenli klinik düşünce, travma tipini pulpa tedavisiyle birlikte okumaktır.

16.1.6 · Daimi Dişte Travma ve Pulpa Tedavisi

Konu anlatımı · devam

Genç daimi dişte koronal kırık pulpa tedavisi gerektirebilir; lüksasyon pulpa canlılığını bozabilir; avülsiyon veya intrüzyon daha uzun takip gerektirebilir; kök gelişimi tamamlanmamış dişte tedavi hedefi yalnızca kanalın doldurulması değil, mümkünse biyolojik gelişimin korunmasıdır. Böyle bakıldığında daimi dişte travma ve pulpa tedavisi, ayrı iki konu değil, aynı pedodontik kararın iki yüzüdür.

Bu kitapçık sınava hazırlık ve eğitim amacıyla hazırlanmıştır; tanı veya tedavi önerisi değildir.



benzensor

DUS

DERS NOTLARI

2026 BASKISI

DUS

Devam Et

DUS çalışma içerikleri benzensor uygulamasında.

Gerçek Sınav Deneyimi

Cebinde!

Daha fazla konu anlatımı, soru bankası ve gerçek sınav simülasyonu için benzensor uygulamasını aç.

